

ANEMIA A ESCLARECER – PARTE I
SUSPECTED ANEMIA – PART I

André Lanza Carioca¹, Débora Rodrigues Jozala¹, Anderson Benine Belezia², Felipe Aguera Oliver², Júlio César Martinez³

Paciente do sexo masculino, 78 anos, apresenta história de anemia há um ano, fez uso de ferripolimaltose com melhora. Apresentava também ritmo intestinal de normal a diarreico com sangramento, além de náuseas e vômitos. Ao exame físico, estava em bom estado geral e não apresentava nenhuma alteração. Trazia exame de endoscopia digestiva alta, que revelava úlcera gástrica cicatrizada. É diabético e faz uso de insulina NPH duas vezes ao dia, e insulina regular antes das refeições. Quanto aos antecedentes mórbidos pessoais, submeteu-se à colecistectomia

devido a quadro de colecistite com pancreatite e traz história de fascíte necrotizante em membro inferior direito. Foram solicitados USG e colonoscopia. A primeira mostrou apenas paciente colecistectomizado e fígado com alterações finamente heterogêneas. A colonoscopia expôs neoplasia avançada do cólon transverso e ascendente. A partir disso, solicitou-se tomografia computadorizada, cujas imagens constam abaixo.

Quais seriam as hipóteses diagnósticas? Como proceder neste caso?



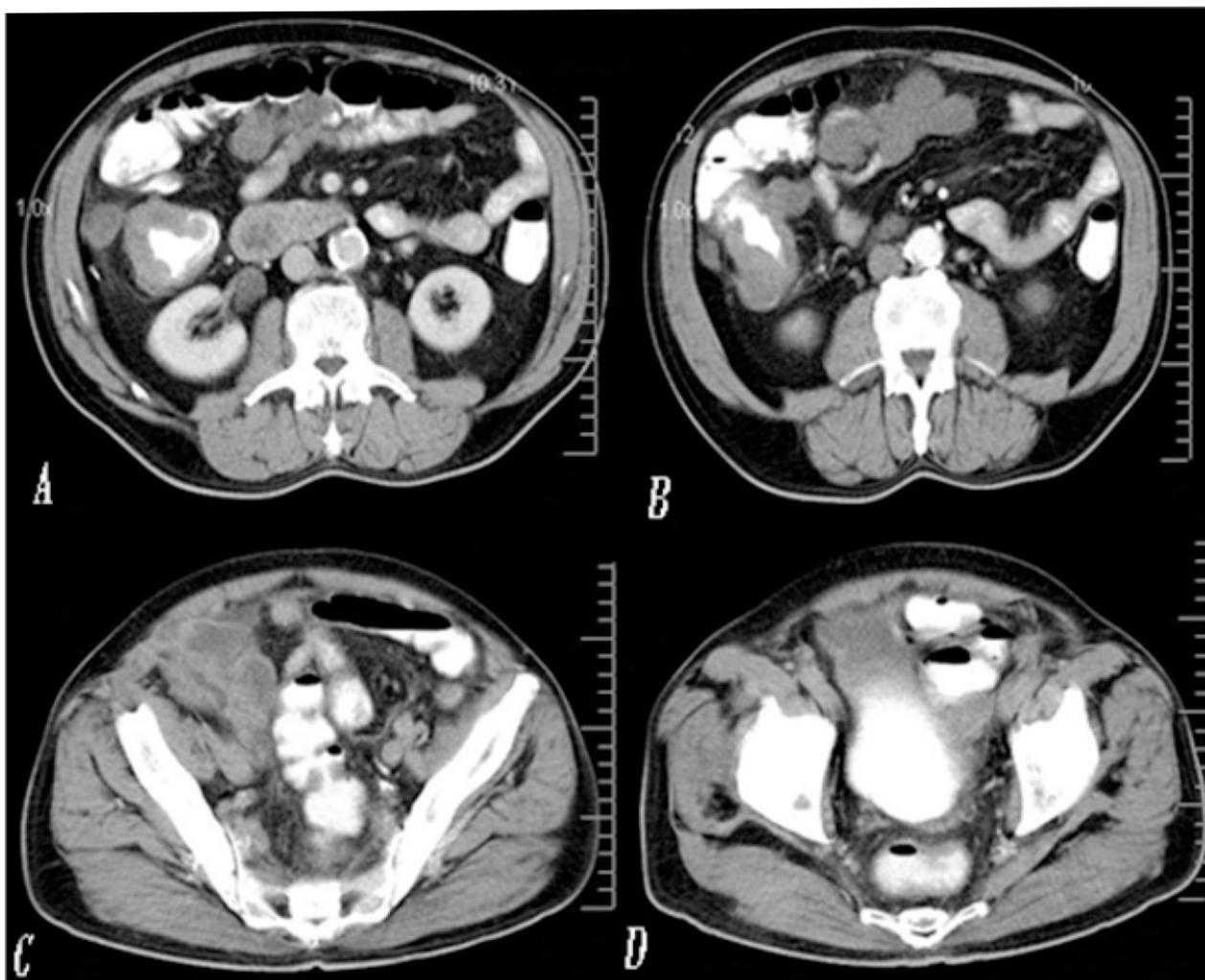

Rev. Fac. Ciênc. Méd. Sorocaba, v. 15, n. 1, p. 212, 2013

1. Acadêmico (a) do curso de Medicina - FCMS/PUC-SP

2. Residente em Radiologia - FCMS/PUC-SP

3. Professor do Depto. de Cirurgia - FCMS/PUC-SP.

Recebido em 20/11/2012. Aceito para publicação em 29/11/2012.

Contato: andrel_carioca@yahoo.com.br