

**NEVUS MELANOCÍTICO CONGÊNITO**  
*CONGENITAL MELANOCYTIC NEVUS*

Marina Rocha Camargo\*

Nevus melanocítico congênito gigante: incidência de 1: 20.000 nascimentos, com localização típica em “calção de banho”. Corresponde a verdadeiros hamartomas cutâneos de nevomelanócitos. O prognóstico depende da possibilidade

de acometimento das leptomeninges (forma neurocutânea) e do risco de malignização, que é estimado em 5% a 12 %. Aproximadamente metade dos casos ocorrem antes dos três anos de idade.





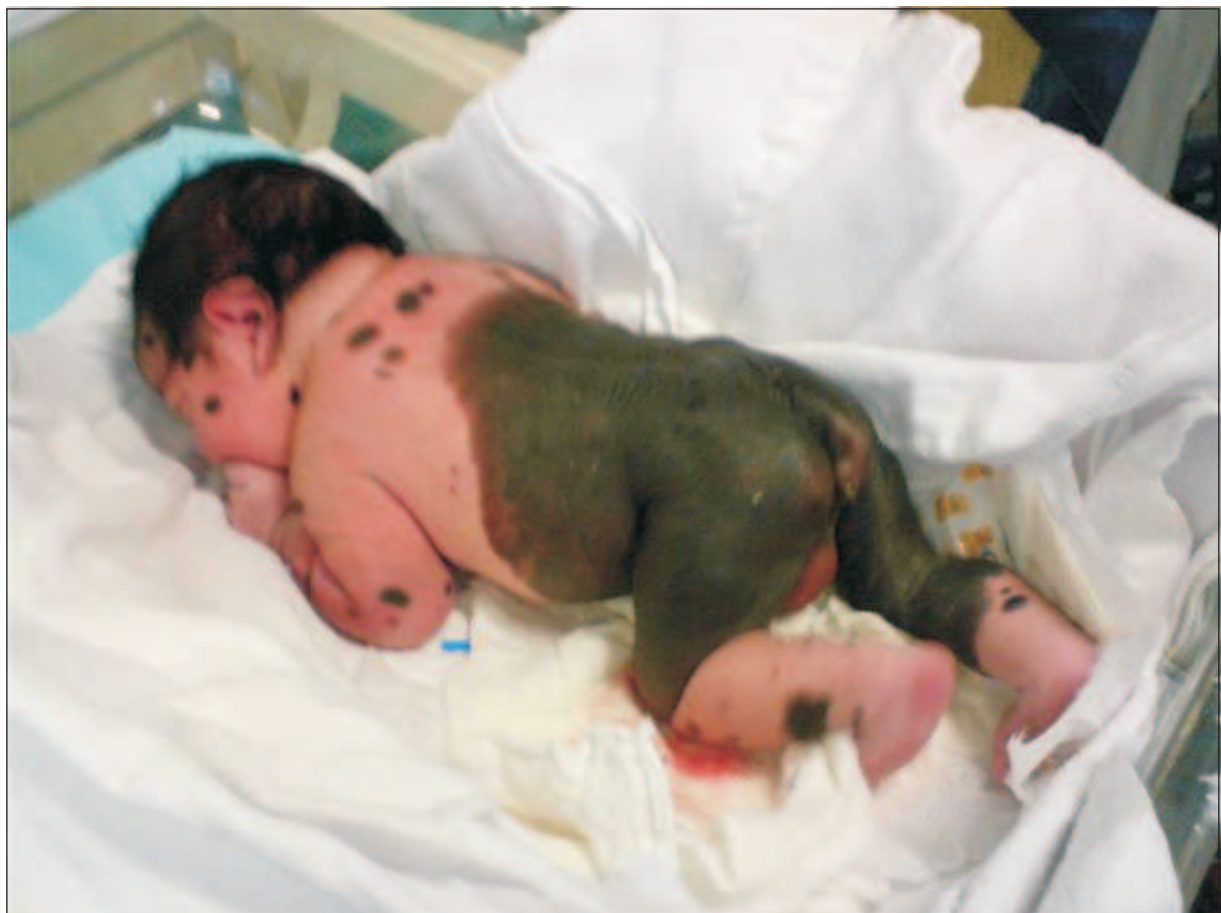

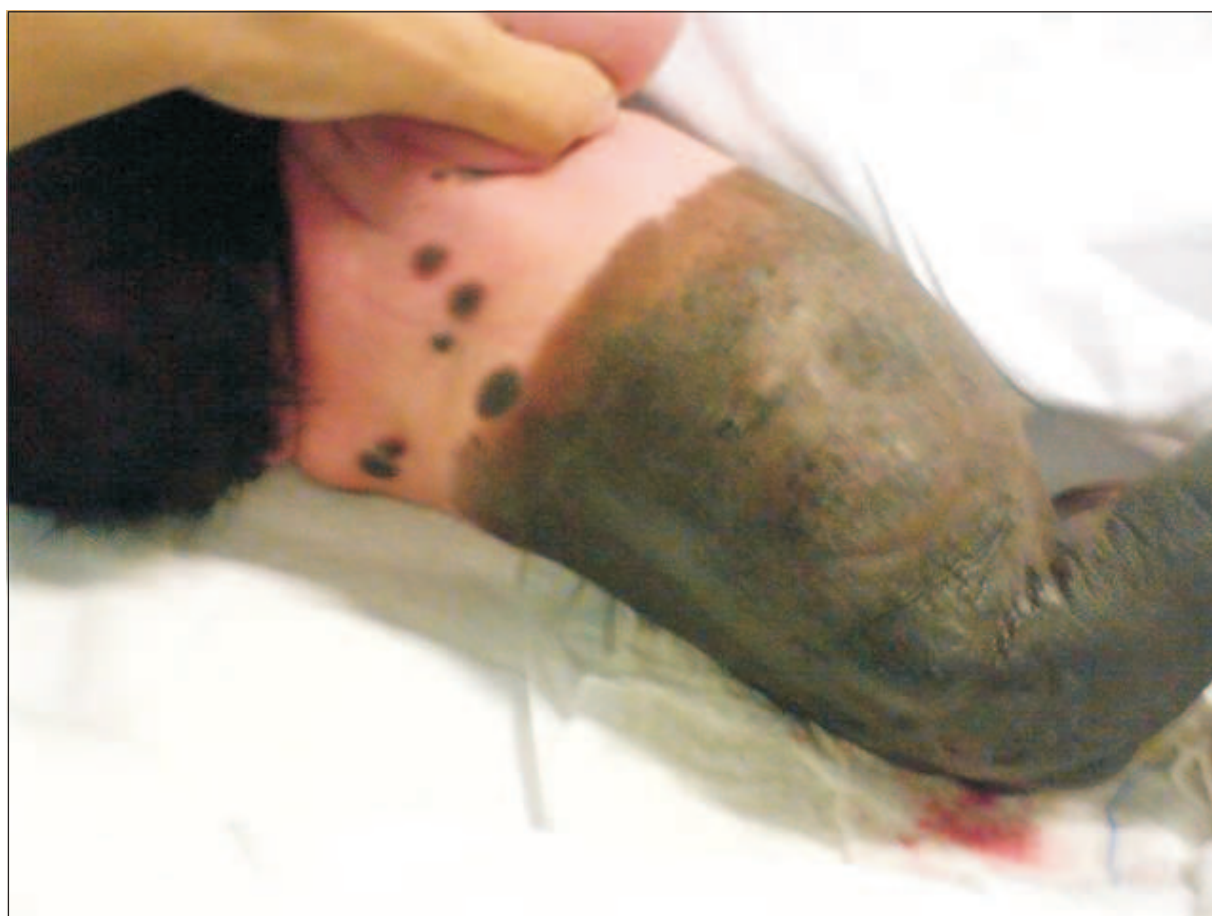

\* Fotos cedidas pela dra. Carolina Boschi Gimenez