

**DEFORMIDADE E FRATURA  
RECIDIVANTES DE MEMBROS INFERIORES. PARTE 1  
LOWER LIMBS DEFORMITIES AND RECURRING FRACTURES. PART 1**

David Gonçalves Nordon<sup>1</sup>, Ariel Falbel Lugão<sup>2</sup>

Paciente do sexo feminino, com 14 anos, baixa estatura, deformidade de membros inferiores, dá entrada no hospital com história de fratura de fêmur direito enquanto deambulava. Apresenta história de múltiplas fraturas

anteriores, de tibia esquerda, de tratamento conservador, de fêmur esquerdo, tratada com placa e parafuso, fratura peri-implante um ano após com troca por uma placa mais

Pergunta-se: Qual o diagnóstico? E qual a conduta?



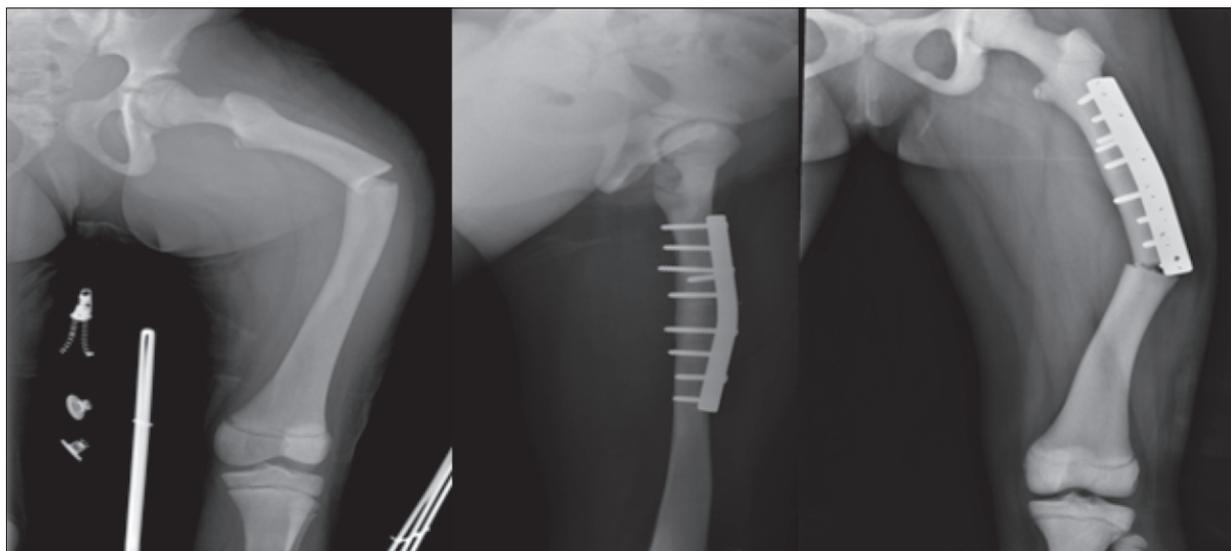

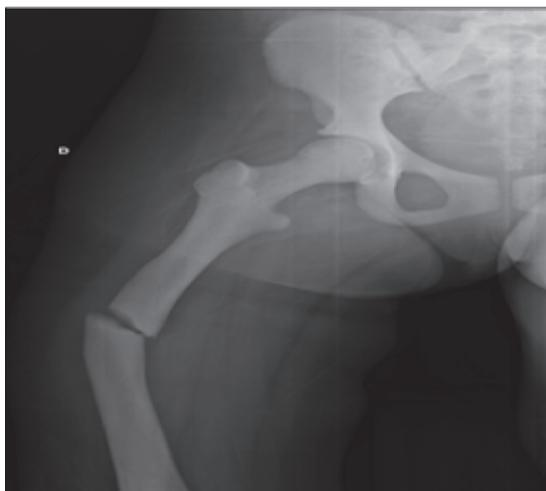

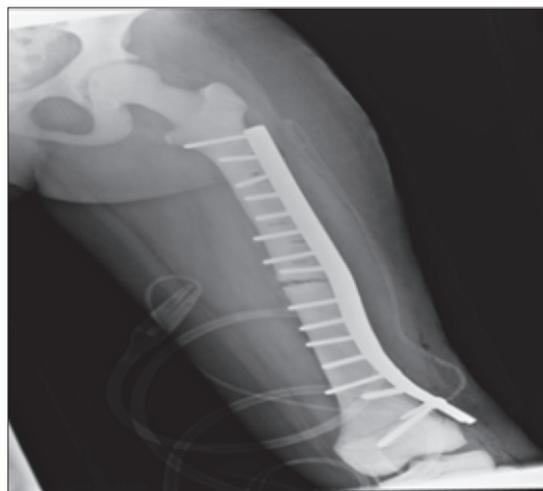

**Rev. Fac. Ciênc. Méd. Sorocaba, v. 17, n. 3, p. 159, 2015**

1. Médico Residente em Ortopedia e Traumatologia - IOT-HC/FMUSP. Acupunturista e shiatsuterapeuta - CBA-SP.

2. Médico residente em Ortopedia e Traumatologia - IOT-HC/FMUSP.

Recebido em 11/11/2014. Aceito para publicação em 9/6/2015.

Contato: david@drnordon.com.br