

CISTICERCOSE
CISTICERCOSIS

David Gonçalves Nordon*

Paciente procurou atendimento no Serviço de Ortopedia por queixa de luxações recidivantes do ombro esquerdo secundárias a crises convulsivas. Referia que sua epilepsia se devia à cisticercose.

Realizada radiografia de ombro, além de lesões crônicas relacionadas às repetidas lesões à articulação, foram observadas múltiplas lesões musculares características de infecção crônica por cisticerco.



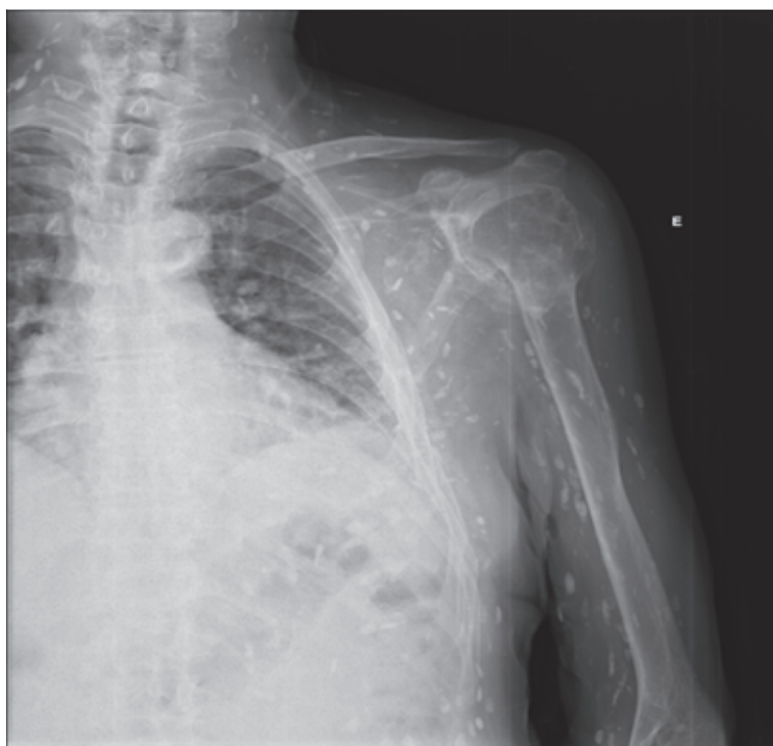

Rev. Fac. Ciênc. Méd. Sorocaba, v. 16, n. 4, p. 206, 2014

* Pós-graduando em Ortopedia e Traumatologia pelo IOT-HC/FMUSP, médico pela PUC-SP, acupunturista e shiatsuterapeuta pelo CBA-SP.

Recebido em 2/9/2014. Aceito para publicação em 4/11/2014.

Contato: david@dmnordon.com.br