

**DESAFIO EM MEDICINA POR IMAGEM**  
*CHALLENGE IN IMAGING MEDICINE*

Monica Oliveira Bernardo\*

Homem de 40 anos sofreu queda de pequena altura (em pé) há dois dias.

Tem dor e dificuldade para andar.



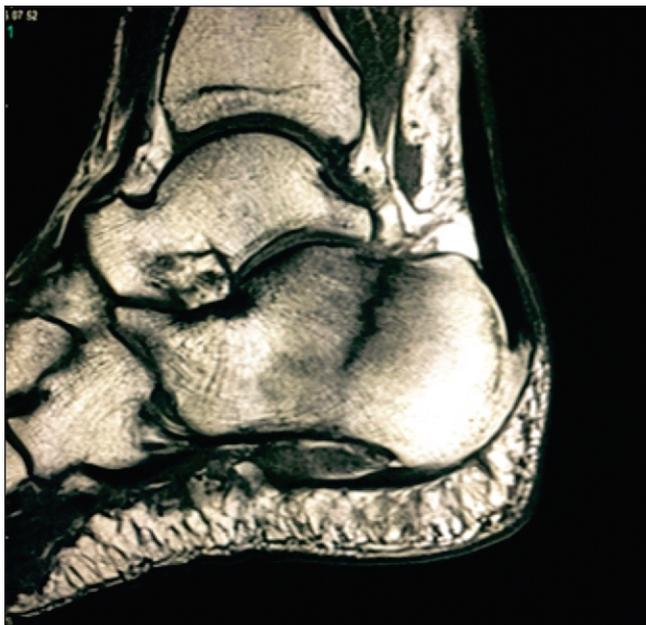

Ressonância magnética (sequência sagital T1) evidencia traço de fratura incompleta vertical no calcâneo em seu terço médio com extensão superior.



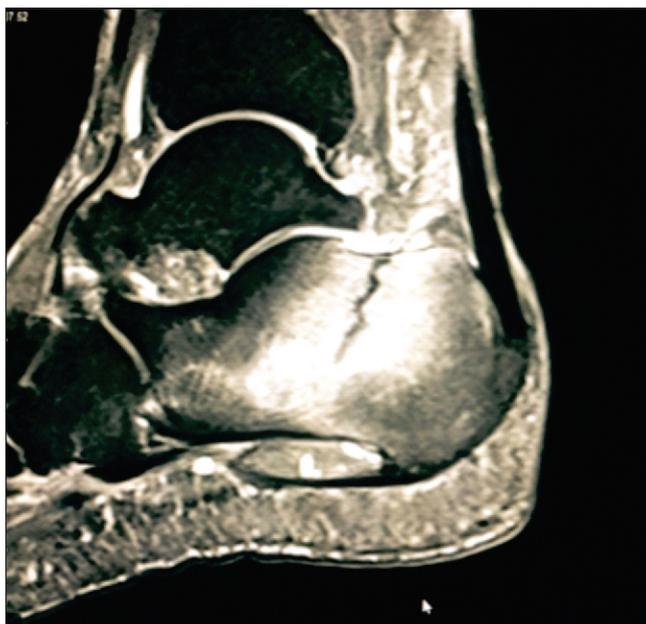

Ressonância magnética (sequência sagital T2) mostra moderado edema ósseo no calcâneo e traço de fratura incompleta com edema de partes moles adjacentes.