

VARIAÇÃO ANATÔMICA: BAÇO SUPRANUMERÁRIO
ANATOMICAL VARIATION: SUPERNUMERARY SPLEEN

Marcelo Torquato Tonline¹, José Francisco Moron Morad Filho², José Francisco Moron Morad³

Figuras complementares

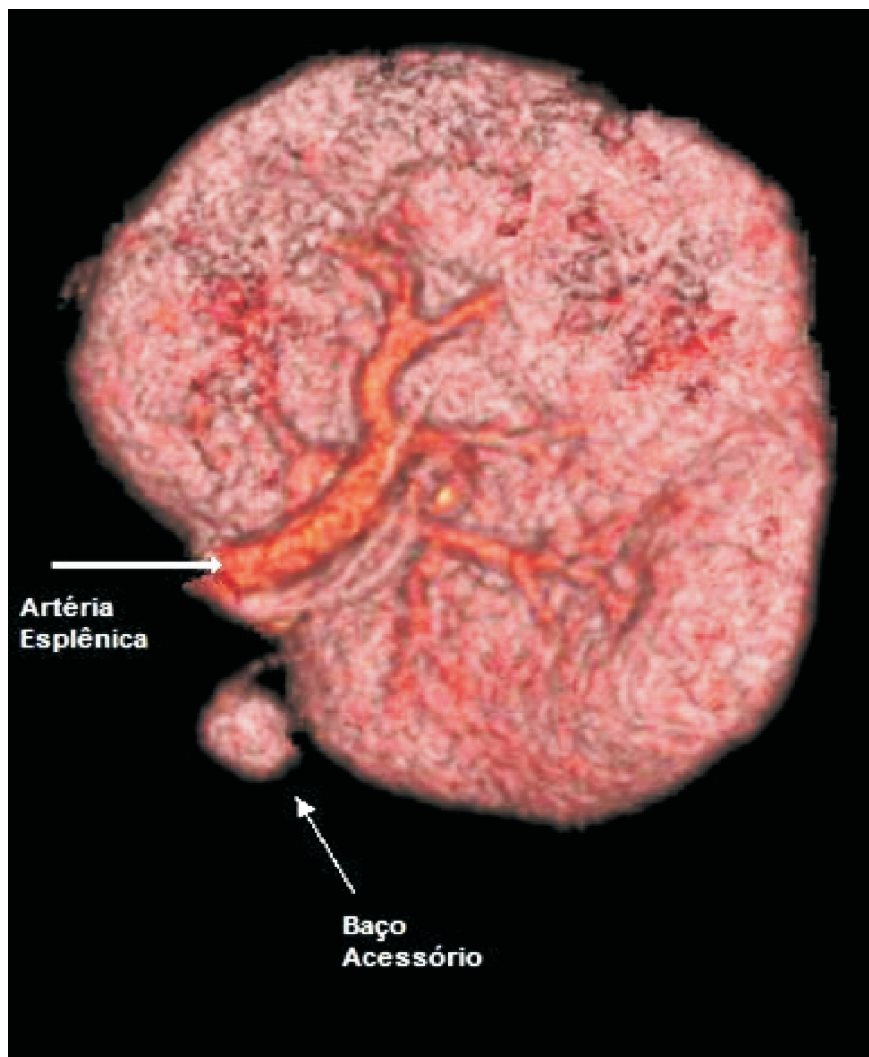

Figura 1(on-line). Tomografia computadorizada multislice de 64 canais, mostrando baço e baço acessório, com reconstrução volumétrica - 3D

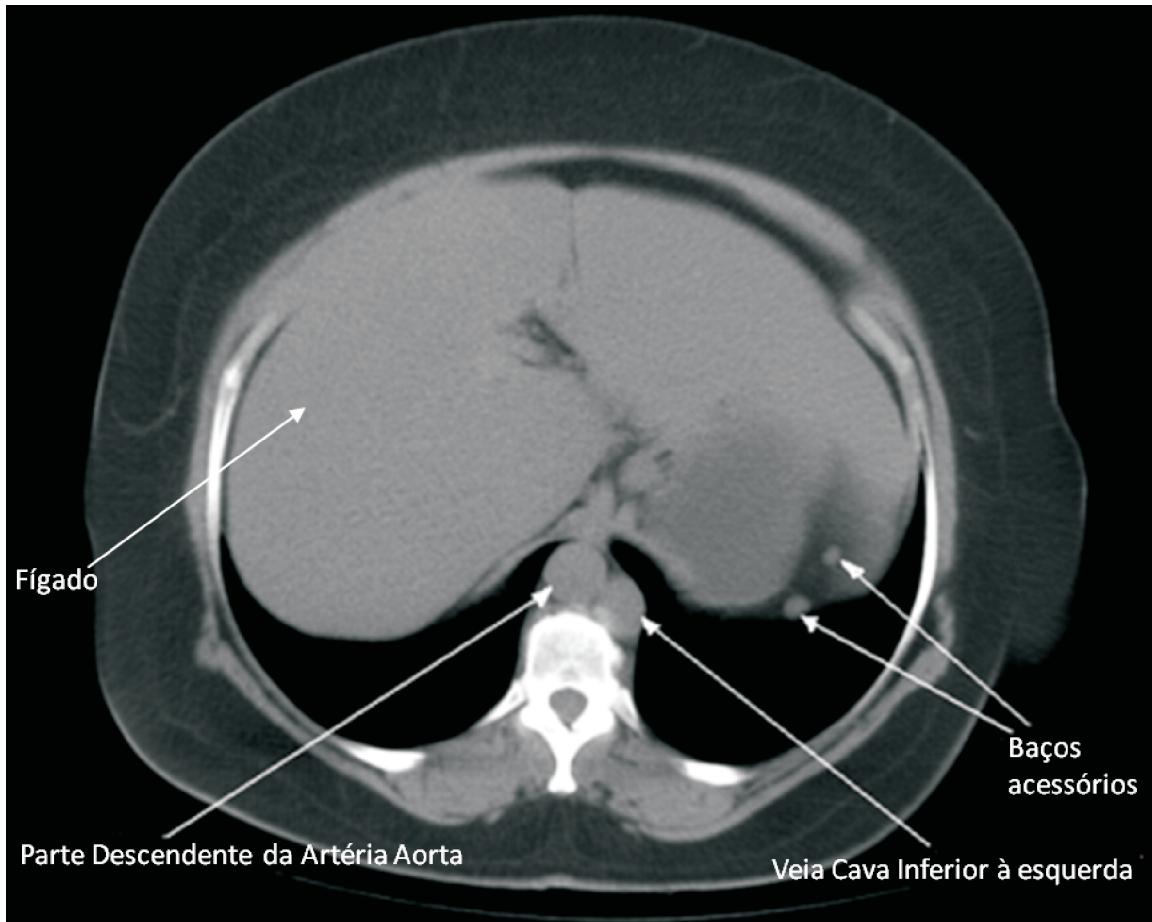

Figura 2(on-line). Secção axial de uma TC multislice de 64 canais, mostrando baços acessórios e Veia Cava inferior à esquerda

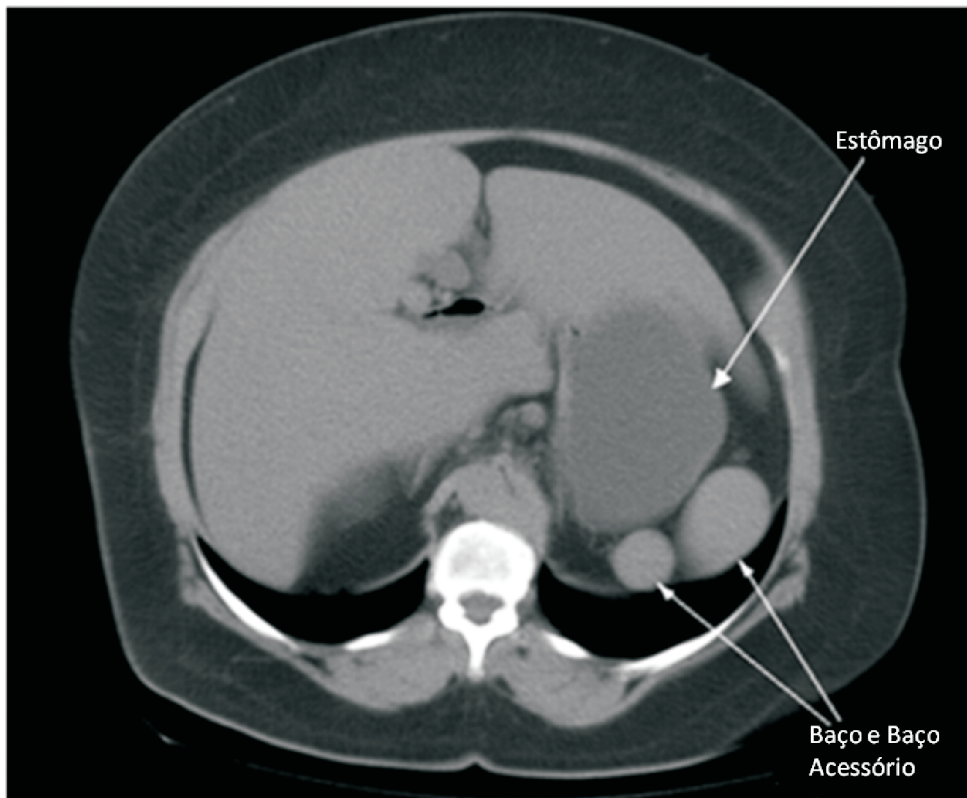

Figura 3(on-line). Secção axial de uma TC multislice de 64 canais, mostrando baço e baço acessório